## FARINGALE - LARINGOSCOPIA



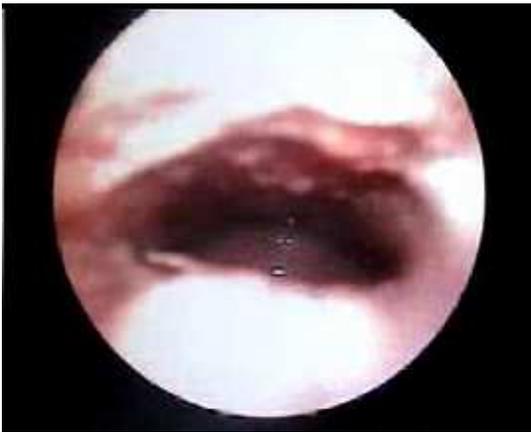

abbassamento laringeo con allungamento del vocal tract - ridotta distanza base lingua/faringe e riduzione del diametro anteroposteriore di tutto il vocal tract

## FARINGALE - SPETTROGRAMMA



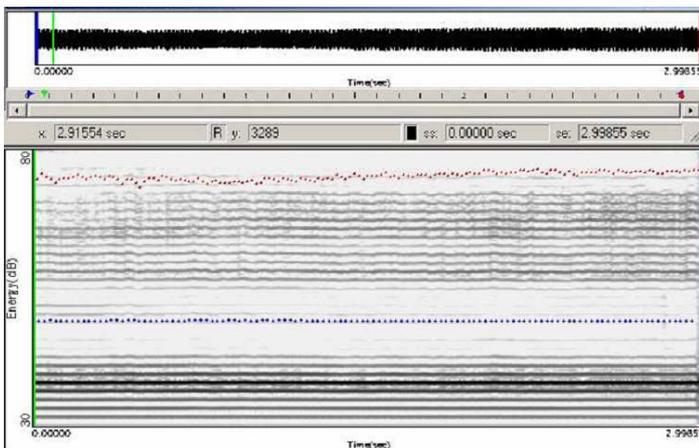

aggravamento tonale, per via dell'azione di "carotaggio" delle formanti prodotto dall'abbassamento laringeo, con senso percettivo di maggiore timbratura d'emissione

## FARINGALE - VOCALIGRAMMA



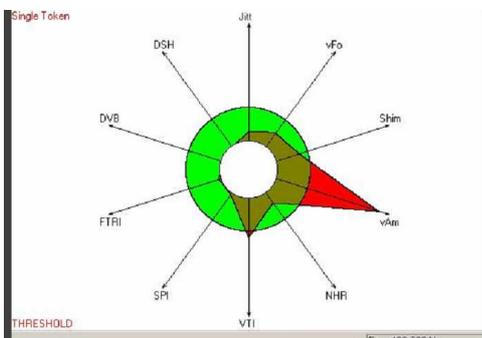

## FARINGALE - ANALISI SPETTRALE

