## ARITENOIDEO – LARINGOSCOPIA



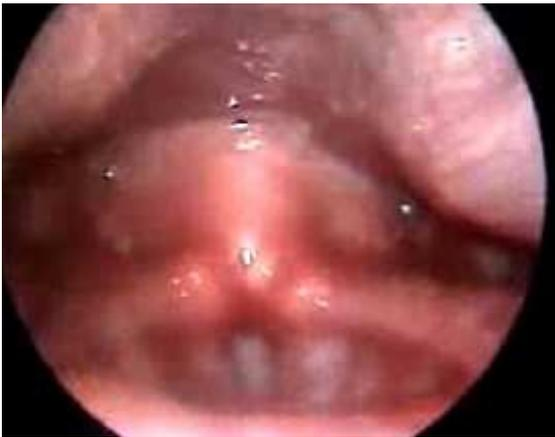

oltre alla vibrazione cordale e falso cordale, la grande anteriorizzazione e iperpressione interaritenoidica pongono in vibrazione anche i cappucci aritenoidi - l'immagine, particolarmente mossa, in questo caso è dovuta anche alla vibrazione dei cappucci aritenoidi

## ARITENOIDEO – SPETTROGRAMMA



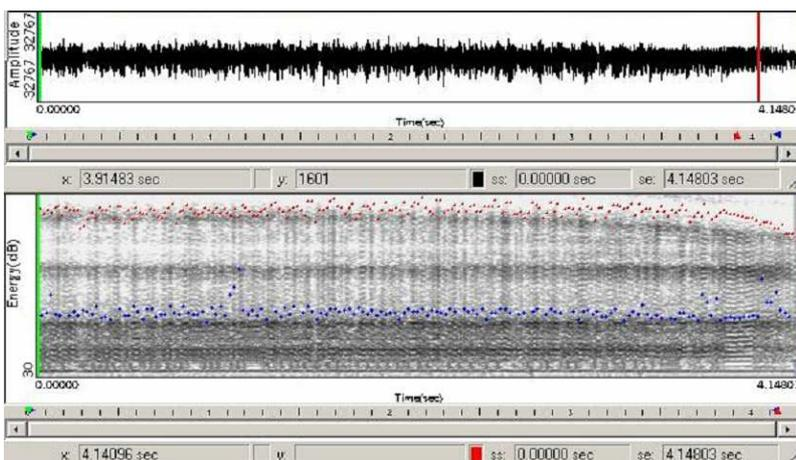

marcata è la componente di rumore in tutto lo spettro ma le formanti sono riconoscibili

## ARITENOIDEO – VOCALIGRAMMA ARITENOIDEO – ANALISI SPETTRALE

